



Nº OS: 10254

Paciente: RIDDLER OF BRAVOS GNAR - 963003000041775 - RG/SPX/20/04695

Data: 14/03/2022

Espécie: canina

Raça: Border Collie

Sexo: M

Idade: 15/08/2020

Responsável: ANDRE PARAIZO

Med. Vet. Solicitante: DR. Claudir Freitas

Clínica: Clínica Vet.Mundo Animal

EXAME RADIOGRÁFICO DE TELERRADIOLOGIA

Região radiografada: COXOFEMORAIS.

Incidência: Ventrodorsal.

Laudo:

- Preservação dos ossos da pelve e articulações sacroilíacas.
- Ângulo de Norberg perfazendo aproximadamente 101° à direita e 100° à esquerda.
- Boa congruência entre as faces articulares das coxofemorais.
- Bordas acetabulares dorsais encobrindo 50% das cabeças femorais.
- Boa conformação das cabeças e colos femorais.
- Discreta linha de esclerose em sobreposição aos colos femorais topograficamente relacionado a inserção da cápsula articular ("Linha de Morgan"), mais evidente a direita - Stress articular.
- Bordas acetabulares craniodorsais livres de esclerose ou osteófitos.
- Patelas em posição anatômica.
- Sem sinais vértebra de transição no segmento lombossacro da coluna.
- Demais estruturas ósseas avaliadas inalteradas.

Articulações coxofemorais próximas do normal (Grau B// H.D. +/-).

Obs.: Imagens recebidas para avaliação à distância. As projeções realizadas, bem como a qualidade técnica das imagens durante a realização do exame, são de responsabilidade do Médico Veterinário e/ou do estabelecimento solicitante.

Assinado eletronicamente por: CRMV SP-47849 Gabriela Gonçalves Del Busso





Nº OS: 10254

Paciente: RIDDLER OF BRAVOS GNAR - 963003000041775 - RG/SPX/20/04695

Data: 14/03/2022

Espécie: canina

Raça: Border Collie

Sexo: M

Idade: 15/08/2020

Responsável: ANDRE PARAIZO

Med. Vet. Solicitante: DR. Claudir Freitas

Clínica: Clínica Vet.M



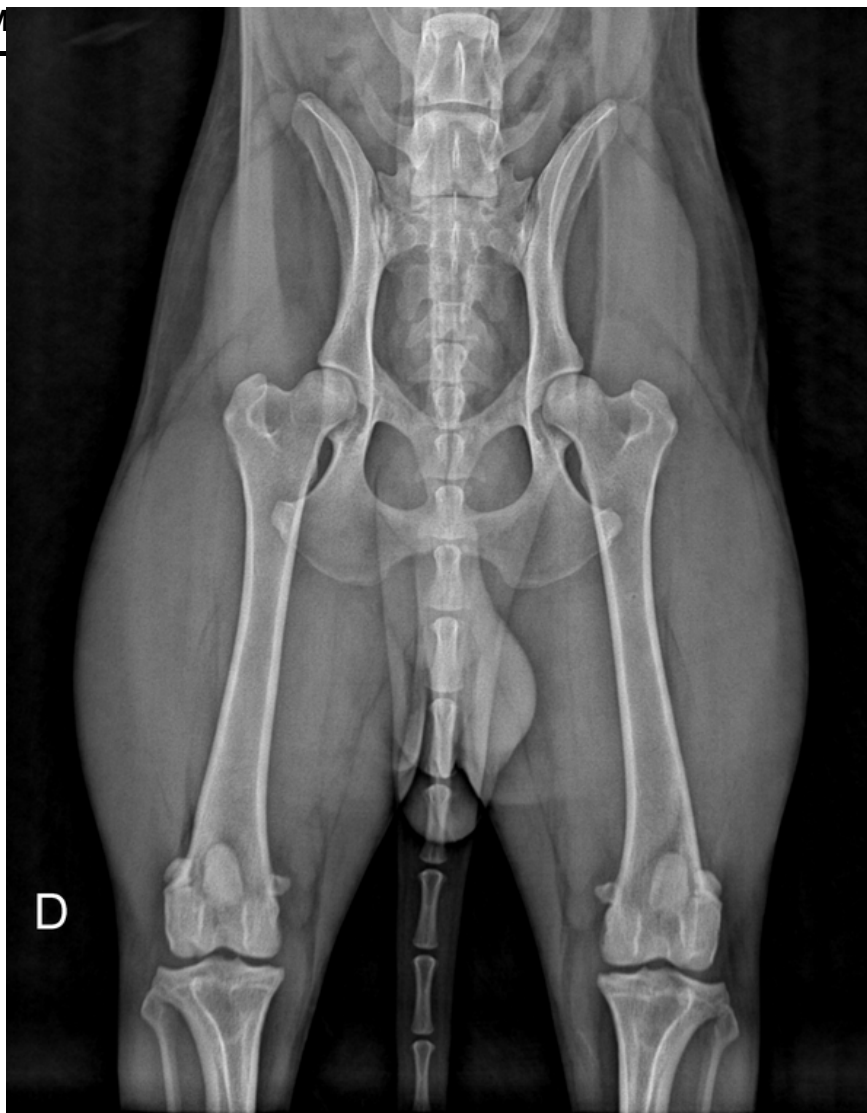

Assinado eletronicamente por: CRMV SP-47849 Gabriela Gonçalves Del Busso

