



Nº OS: 10006

Paciente: **BELLAMY BLAKE WINDS OF WINTERFELL - 900215000320719 - RG/SPX/20/03070**

Data: **10/02/2022**

Espécie: **CANINA**

Raça: **BORDER COLLIE**

Sexo: **M**

Idade: **31/07/2020**

Responsável: **ANDRE PARAIZO**

Med. Vet. Solicitante: **CLAUDIR FREITAS**

Clínica: **Clinica Vet.Mundo Animal**

EXAME RADIOGRÁFICO DE TELERRADIOLOGIA

Região: Coxal

Incidência: ventrodorsal demonstra:

- ângulos de Norberg perfazendo 100° à esquerda e 99° à direita;
- discreta incongruência entre as faces articulares das coxofemorais;
- boa conformação de cabeça e colo femoral bilateralmente;
- bordas acetabulares craniais discretamente achatadas;
- bordas acetabulares dorsais limítrofes em relação aos centros das cabeças femorais;
- ossos da pelve e articulações sacroilíacas preservados;
- patelas em posição anatômica.

Impressão Diagnóstica

Articulações coxofemorais próximas dos limites de normalidade radiográfica (Grau B).

Observações: Para o diagnóstico radiográfico definitivo quanto ao grau de displasia coxofemoral, faz-se necessária a repetição deste exame com o paciente sob contenção química e aos dois anos completos de idade do mesmo. As projeções realizadas, bem como a qualidade técnica das imagens durante a realização do exame, são de responsabilidade do Médico Veterinário e/ou do estabelecimento solicitante.

Assinado eletronicamente por: CRMV SP-36662 Raquel Saab Romano

Assinado eletronicamente por: CRMV SP-36662 Raquel Saab Romano



Raquel J. Romano.



Nº OS: 10006

Paciente: **BELLAMY BLAKE WINDS OF WINTERFELL - 900215000320719 - RG/SPX/20/03070**

Data: **10/02/2022**

Espécie: **CANINA**

Raça: **BORDER COLLIE**

Sexo: **M**

Idade: **31/07/2020**

Responsável: **ANDRE PARAIZO**

Med. Vet. Solicitante: **CLAUDIR FREITAS**

Clínica: **Clinica V**



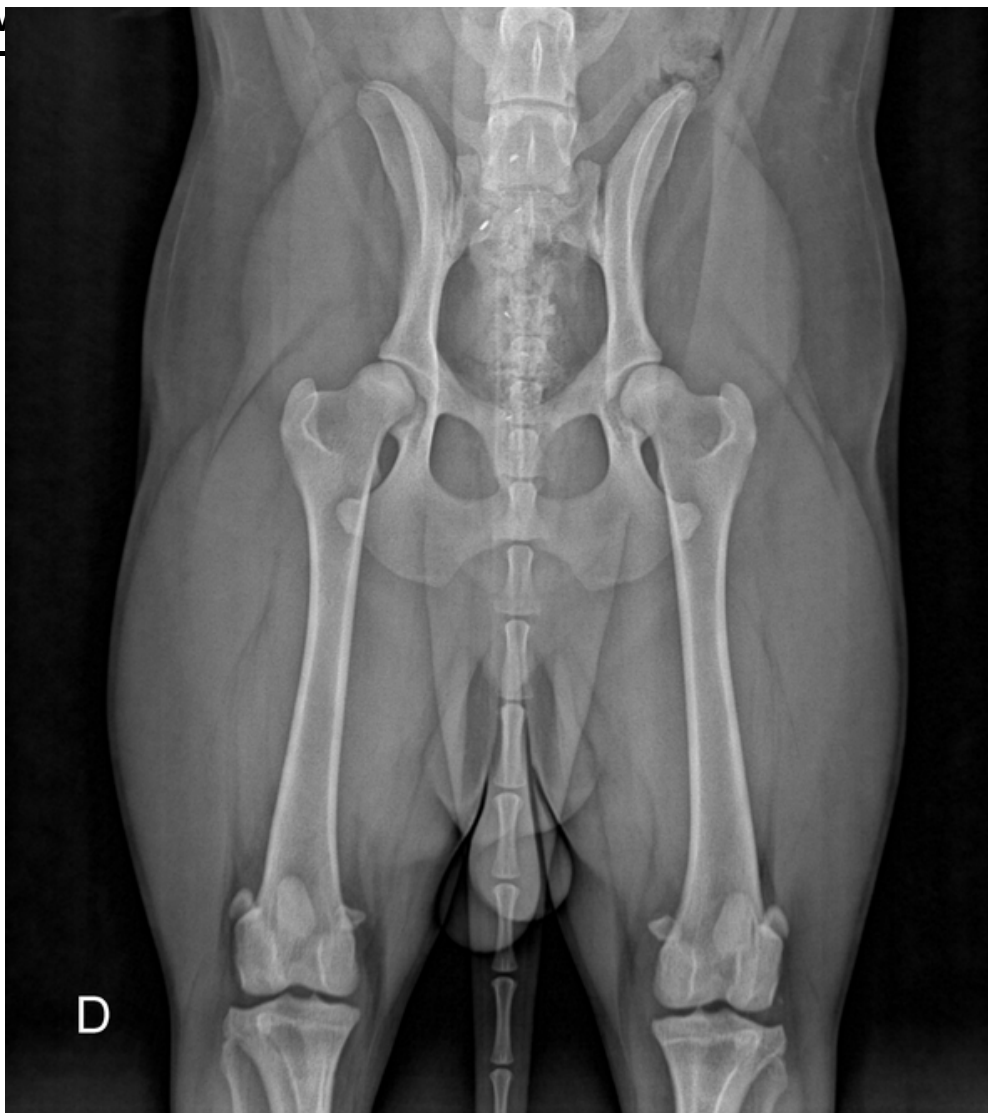

Assinado eletronicamente por: CRMV SP-36662 Raquel Saab Romano



Raquel J. Romano