



Nº OS: 11627

Paciente: **BORDER ROYAL NALA - 900215005005439**

Data: **05/09/2022**

Espécie: **canina**

Raça: **Border collie**

Sexo: **F**

Idade: **23/12/2020**

Responsável: **ANDRE PARAIZO**

Med. Vet. Solicitante: **CLAUDIR FREITAS**

Clínica: **Clinica Vet.Mundo Animal**

---

### Exame Radiográfico de Telerradiologia

**Região: Coxal**

**Incidência: ventrodorsal demonstra:**

- ângulos de Norberg perfazendo 104° à direita e 103° à esquerda;
- discreta incongruência entre as faces articulares das coxofemorais;
- boa conformação de cabeças e colos femorais;
- bordas acetabulares craniais dentro dos padrões de normalidade radiográfica;
- bordas acetabulares dorsais limítrofes em relação aos centros das cabeças femorais;
- ossos da pelve e articulações sacroilíacas preservados;
- patelas em posição anatômica.

#### **Impressão Diagnóstica**

Articulações coxofemorais próximas dos limites de normalidade radiográfica (Grau B).

#### **Observações:**

Para o diagnóstico radiográfico definitivo quanto ao grau de displasia coxofemoral, faz-se necessária a repetição deste exame com a paciente sob contenção química e aos dois anos completos de idade da mesma.

As projeções realizadas, bem como a qualidade técnica das imagens durante a realização do exame, são de responsabilidade do Médico Veterinário e/ou do estabelecimento solicitante.

Assinado eletronicamente por Raquel Saab Romano CRMV-SP: 36.662

Assinado eletronicamente por: CRMV SP-36662 Raquel Saab Romano



*Raquel J. Romano*



Nº OS: 11627

Paciente: **BORDER ROYAL NALA - 900215005005439**

Data: **05/09/2022**

Espécie: **canina**

Raça: **Border collie**

Sexo: **F**

Idade: **23/12/2020**

Responsável: **ANDRE PARAIZO**

Med. Vet. Solicitante: **CLAUDIR FREITAS**

Clínica: **Clinica Vet.Mundo Animal**



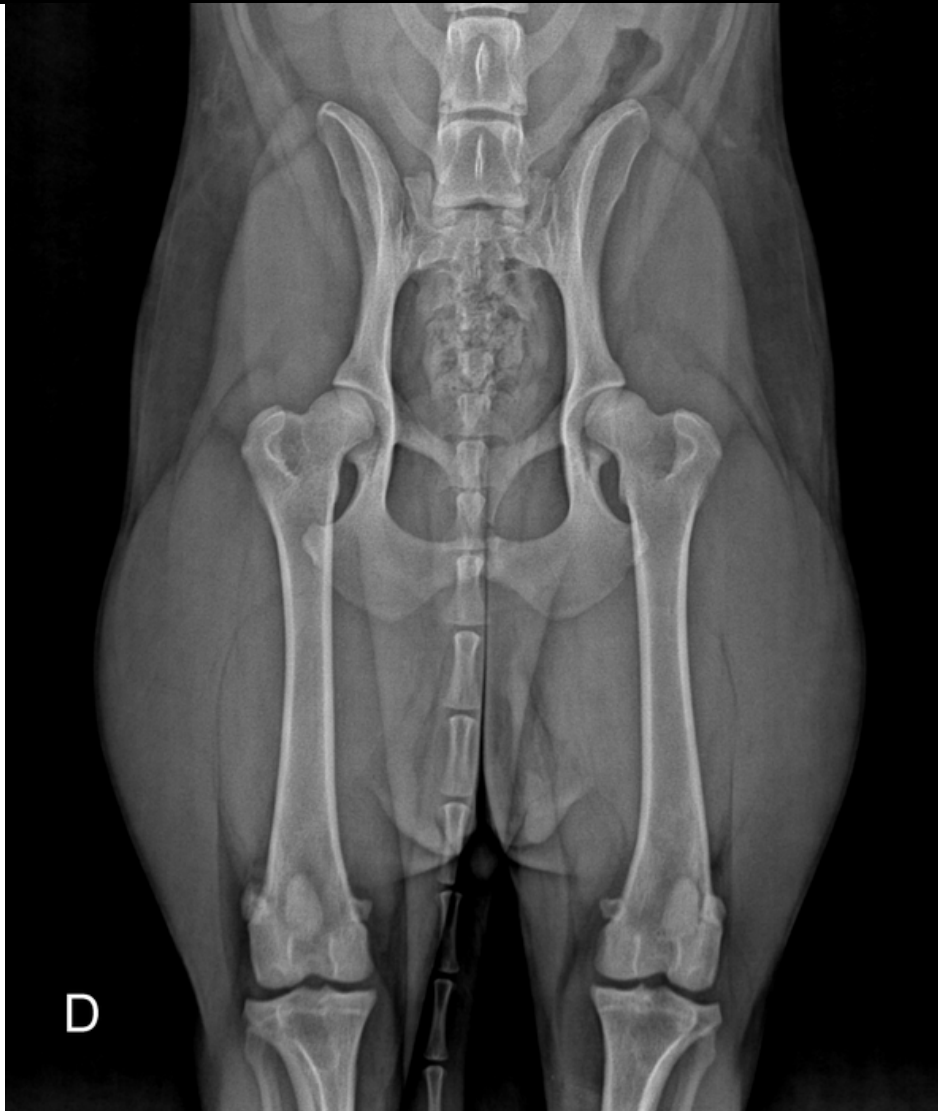

Assinado eletronicamente por: CRMV SP-36662 Raquel Saab Romano



*Raquel J. Romano.*